J-GIRON – P -FAJADET

H , 58 ans

Déficit moteur mb sup ...

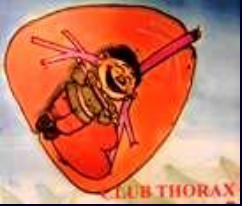

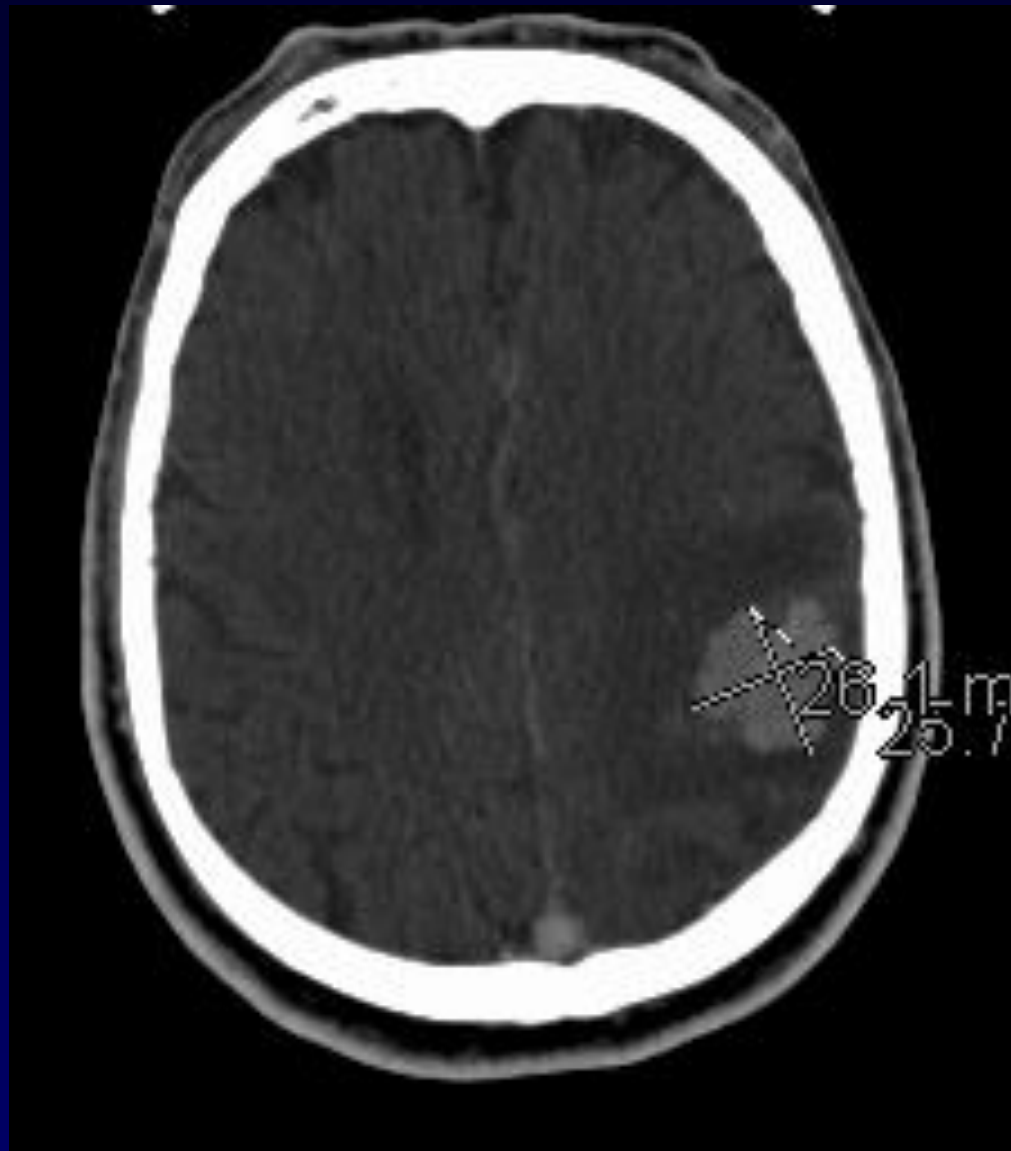

META CEREBRALE

DE KB ?



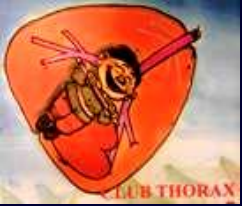

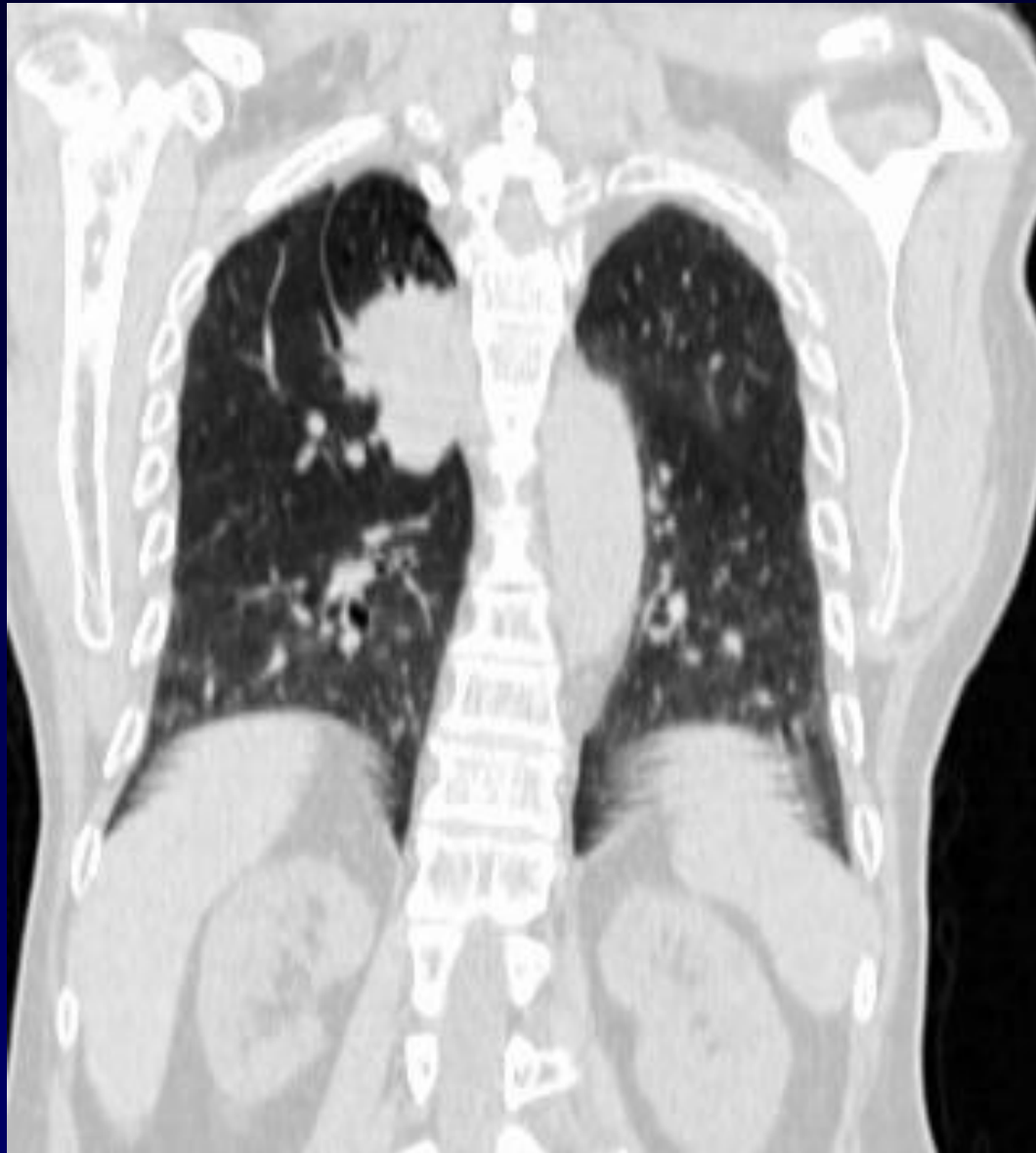

OUI ... mais ou situé ?





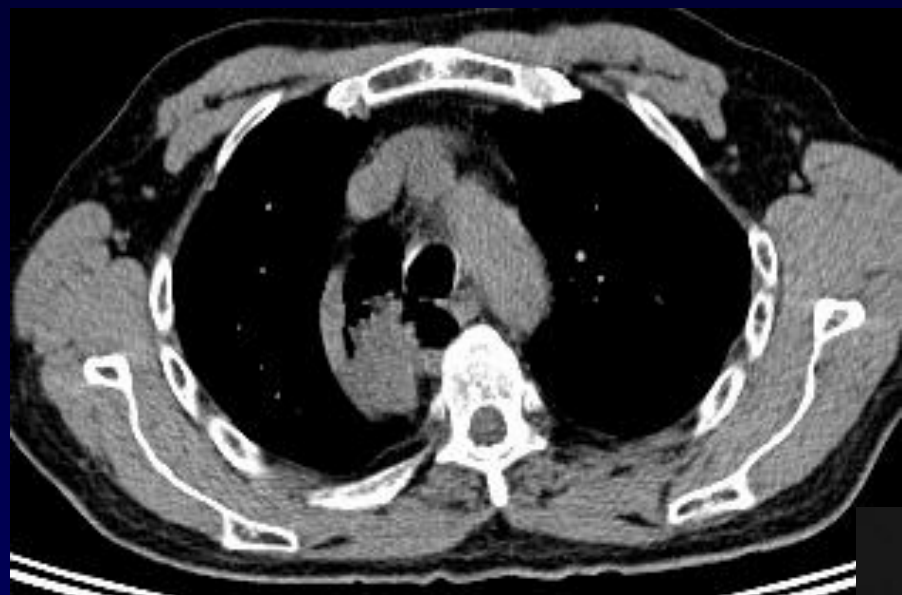

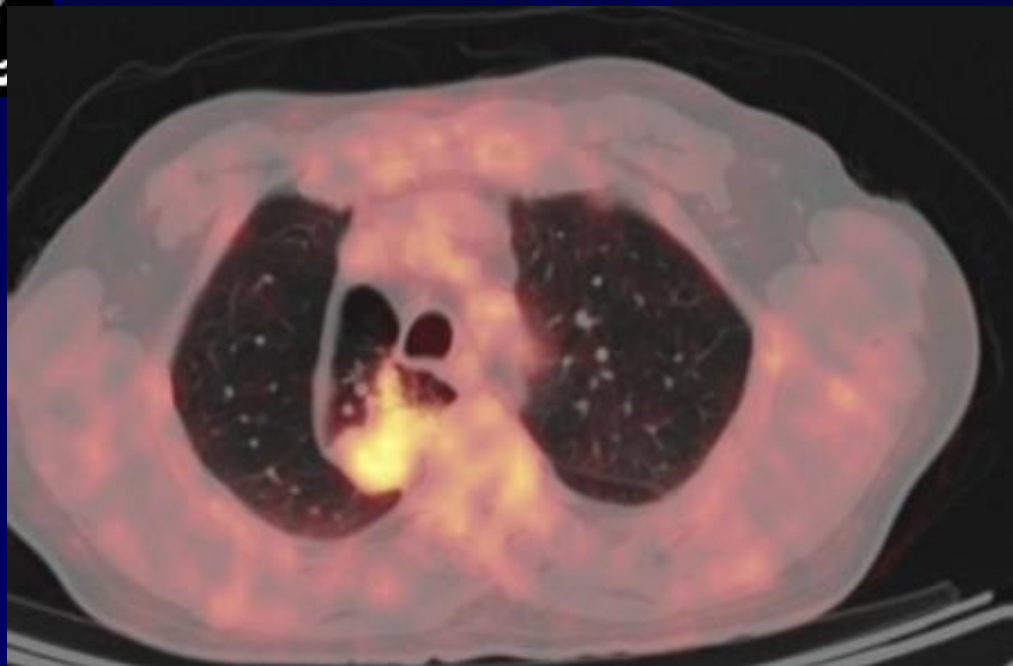

DIAGNOSTIC :

KB ...dans le lobe AZYGOS

**Qui n'est pas un lobe au sens bronchique
...et anatomique du terme ...**

